# Stempel in AT . TA first

### HD-ED-OCD

### Gesamtbeurteilung





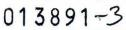

Name des Hundes: Gomo vom Tri	ebestal		12.02.2018	
Geschlecht: mannlich		Rasse:	Altoleut and seriate	
Farbe: grau		Züchter:	irly Scharrenweber	
Auszufüllen vom - Röntgen - Tierarzt		O Gutachter		
		*		
Beurteilung auf HD	Lumb	osakrale Übergangsstö	rung (LÜW)	
A - Kein Hinweis auf HD B - Fast normal		0 - Kein krankha		
B - Fast normal C - Leichte HD	님	1 - Isolierter Dor 2 - Symmetrisch		
D - Mittlere HD		3 - Asymmetrisc	her LÜW rechts	
E - Schwere HD		3 - Asymmetriso	Cher LUW links	
Beurteilung auf ED				
A - Kein Hinweis auf ED  B - Grenzfall		☐ ○ D-ED2 M ☐ Ė-ED3 S		
C - ED1 Leichte ED				
			for four	
Beurteilung auf OCD Sonulter				
☐ ○ Kein Hinweis auf OCD		OCD - Erkra	nkung liegt vor	
Beurteilung Patellaluxation		Untersuchungstechnil	K	
0 - Kein Befund		mit Sedatio		
1 - Grad 1 2 - Grad 2		ohne Sedat  Tastbefund	ion	
3 - Grad 3 4 - Grad 4				
	*			

### HD

💸 2011 Deutscher Rassehunde Club e.V. - Postfach 1443 - 29604 Soltau

Tel.: 05191-9739060 -

Aufnahmen an folgenden Link senden.

www.myvetsxl.com/de/Logon/default.aspx Die Ahnentafel ist dann an Frau Dr. Görke zu senden!!

# Stund v. TA in AT filt Auswertungsbogen des Deutschen Rassehunde Club e.V.



Chip / Tälowierungsnummer: National State of Manager Park 981189900100282 Name und Anschrift des Auftraggeber: Katharina Wiener Perthen Harko Fritz-Reuter-Str. 23a Zuchtbuchnummer: Albertinenhoter Str.11 19258 Boizenburg/Elbe Tel. 038847 55546 19243 Zahr 12.02.2018 Trichestal Wurfdatum: Name des Hundes: Como Vom scher Echaferhund Geschlecht: Mannuch Scharrenweber Farbe: gray 0 Gutachter - Röntgen - Tierarzt Auszufüllen vom mangelhafte Lagerung mangelhafte Qualität O nicht ausreichend ausreichend **Q** gut Qualität der Röntgenaufnahme: Lumbosakrale Übergangsstörung (LÜW) Beurtellung auf HD 0 - Kein krankhafter Befund - Kein Hinweis auf HD 0 1 - Isolierter Dornfortsatz B - Fast normal - Symmetrischer LÖW C - Leichte HD - Asymmetrischer LÜW rechts 0 D - Mittlere HD - Asymmetrischer LÜW links - Schwere HD Beckenpfanne: gering-gradig flach ₩ Ilef Gesamteindruck: gering-gradig aubchondrale Sklerose **B B B** strichförmlg Kraniale Přannenkontur gering-gradiq abgeflacht rund auslaufend **8** 🗆 **9** Kraniolateraler Pfannenrand 000 gering-gradig 000 mit Auflagerungen Oberschenkelkopf: gering-gradig Zu klein ☐ Ø ☐ Ø kugelförmig Gesemteindruck gering-gradig Kragenbildung gering-gradig Deformation gering-gradig Sitz d. Kopfes in der Pfanns 🔲 🥱 🔲 🥨 tief Oberschenkelhals: gering-gradig walzenförmig Gesemteindruck nicht v. Kopf abgesetzt 🔲 🔘 🔲 🔾 gering-gradig vom Kopf abgesetzt gering-gradig unschaff konturiert scharf konturier □ Ø □ Ø ПОПО gering-gradig Auflagerungen gering-gradig Linie nach Morgan Fax.: 05191-9739071 Gelenkspalt: gering-gradig divergierend konzentrisch Gesamteindruck Zentrum Femurkopf: auf dorsalem Pfannenrand Lage dorsalen Pfannenrand 🔲 🥱 🔲 🛇 Gutachter Winkel nach Norberg: nach FOI unter 90" ☐ ○ ☐ ○ 105° bis 100° Nº 89 Vom Gutachter zu unterzeichnen <del>Dr. Gisəla</del> Görkə Vom Röntgen-Tierarzt zu unterzeichnen Die Chip/Tritoeriernummer des Hundes wurde vom Umerzeichner überpruit und ist mit der ober, gegannten identisch Der Hund warde fachgereicht anästhessen. Auf der Königenaufighins ist der Name des Bestrats, die Kosse, der Name des Hundes hur Almentalel und die Chip Tatominuner sowie das Datum einheltelnet. Die angefertigten Romigentufnahmen geben in das Engentum des Vereines über, und werden bei der Gutachterstelle archivent. De Gisela Görke Fotherstraße 60a 29320 Hermanusborg Demseldand Vom Eigentümer zu unterzeichnen leh rehme Zeithmenend zur Keindnis, dass mit der Teilgeline am kestenpflichtigen HD Verfähren des Deutschen Rosselminde Chilve V die angefertigten Romgensofnahmen in das Eigentum des Vereines ihre ehren mit bei der Chrischenselle inchrosen werden ich erstellen mit das es sich bei diesem Befinndigigen um das Orgefaldokamsen des Deutschen Rosselminde Chilve V bandelt und alle Auguben nach bestem Gewisselngemacht worden. Achtung!! Die röntgenden Tierarzte müssen die digitalen

# ই: 2011 Deutscher Rassehunde Club e.V. - Postfach 1443 - 29604 Soltan - Tel.: 05191-9739060 - Fax.: 05191-9739071



## Auswertungsbogen des Deutschen Rassehunde Club e.V.



i. ·	10.11	A DENTHAMEN	Chip / Tatawierungsnummer:				
lame und Anschrift des Auftraggeber:  Neme und Anschrift des Auftraggeber:  Katharina Wiener			3PM89900100Z92				
Delhan Hadla	C Enity	Reuter-Str. 238	iter-Str. 238   Zushihuchnummer:				
Albertinenhofer Str. 11	100 100EQ D	oizenburg/5100	enburg/E/De				
19243 Zuhr	Tel.	038847 55546	2393572				
		Wurfdatum:	12.02.2018				
Name des Hundes: Como		Rasse: 11	Identscher Schaferhum				
Geschlecht: inannlich		Züchter: 7	id Scharrenweber				
Farbe: Grau O Gutachter							
Auszufüllen vom Röntgen - Tierarzt mangelhafte Lagerung							
Qualität der Röntgenaufnahme:	gut ausreich	nend C money	mangelhafte Qualität				
Beurteilung auf ED			'\$.				
200 mg			Mitters ED				
A - Kein HInweis auf ED  B - Grenzfall		E · ED3	Schwere ED				
C - ED 1 Leichte ED							
			Li Re				
Grunderkrankung: Li	Re	unvollständ	=				
Hinweis auf Coronoiderkrankung		OC application	er Defekt				
FCP		OCD					
IPA L	0 00						
Arthrosegrad:: Lí Re	S	tufe	Li Re				
, □ 🌣 □ 🗡	<b>2</b>	2 mm					
		- 5 mm1					
1 000	)	5 mm					
	<b>O</b>						
3 🗆 🗆 🗅 🗅	0						
Hinweis für den Röntgenarzt Anforderungen für amzielle Gutachten			18 ( ebensmonat durchgeführt werden, d				
			u. 18. Lebensmonat durchgeführt werden, d.				
Femilisen Röntgenaumann	ell toll between the	- damit der Proc. And	runeus freitiegt (s. Skizze)				
2. Es müssen Röutgenaufnahmen von beiden Ellenbogen augefertigt werden. 2. Es müssen Röutgenaufnahmen von beiden Ellenbogen augefertigt werden. 3. Seitliche Position (VI.) in max. abgeheugter Haltung, damit der Proc. Anguneus freiliegt (s. Skizze) 4. Auf der Brust liegend mit nach vorn gestreckten Beinen (AP). Dabei ist auf 4. Auf der Brust liegend mit nach vorn gestreckten Beinen damit besonders der mediale eine müglichst symmetrische Lagerung zu achten, damit besonders der mediale							
eine müglichst symmetrische	wird.		5/1				
5. Kennzeichnung der Ränigenaufgahler Hunde							
1) Rosse, Wurftag, Zuchtbuch- und							
e) Datum der Rönte	enaufnahmen und Seite	emmarkierungen.	Gutachter				
		Vom Gutachter zu un	nterzeichnen Ne Se				
Vom Röntgen-Tierarzt zu unterzeichnen  Die Chip/Tarowieruninner des Hundes wurde vom Unterzeit  Die Lieferracht antschoer	ichner überpitiel und ist um der oben	Dr. Goeda Garke	Dr. Gisələ Görke				
		20320 Hermostshin Descubling	9.1:19 3				
Name des Besitzers, die Rasse, der Name des Findes fan A sawie das Datum onfanden. Die angefertigten Rönigensufi Vereines über, und werden bei der Gungsterstelle archiver			Daimi, Therselini (18) pells				
1900 mg.	<del></del>						
Datum, Unicochini Tierarzi		Reinschen Rasschunder C	or Kentans, dass må der Leilnahme atti kostenpflichtigen ED Verfahren d flub e V die angefertigten Routgeminfrahmen in das Eigentum des Verein- gendusgrafdte grehivert i werden.				
	mu dia dipitalen	1 10 10 10 10 10 10 10 10 10 10 10 10 1	machterstelle archiviert werden 1998 es sich hei diesem Refeindlisgen um das Origitaldukument des Deutsch 1998 es sich hei diesem Refeindlisgen um das Origitaldukument des Deutsch 1998: und alle Augaben nach bestem Gewissen gemacht wurden.				
Achtung!! Die röntgenden Tierarzte müs Aufnahmen an folgenden Link senden:		Rasselium's Ching & B					
www.myvetsxl.com/de/Lozon/defa Die Ahnentafel ist dann an Frau Dr. Görl	ult,aspx ke zu sendeu!!		Danier, Chreschon Engehunger				
Die Ahnentatei ist gang an Frau Di, Con							